Animalgest, Lda

clínica veterinária S. JOÃO BOSCO
o médico de família do seu animal de estimação

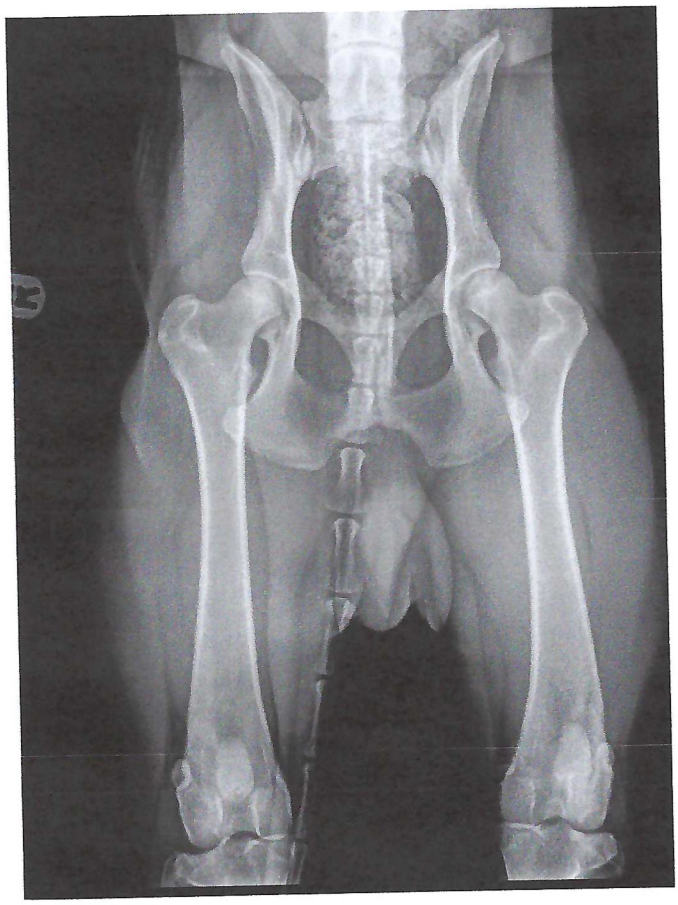
Relatório Raio-x

Eu, Inês Henriques Figueiredo, Médica Veterinária pela Universidade Técnica de Lisboa, com a Cédula Profissional nº 5204, declaro que radiografei a anca, cotovelos e coluna lombo-sagrada do canídeo macho "Atilla de São Gonçalo", de raça Pastor de Pastor Alemão, com o Microchip nº 620099200125297

Resultado Raio-x Anca: classificação de GRAU A (segundo os critérios da FCI)

Microchip nº 620099200125297

- Articulação coxo- fémural direita: Congruência da cabeça do fémur e acetábulo e ângulo de Norberg (AN) >105º. Bordo craniolateral do acetábulo bem definido e ligeiramente arredondado. Espaço articular pouco vasto e regular.
- Articulação coxo- fémural esquerda: Congruência da cabeça do fémur e acetábulo e ângulo de Norberg (AN) >105º. Bordo craniolateral do acetábulo bem definido e ligeiramente arredondado.



Praça S. João Bosco, nº 17 - 1350-296 Lisboa
Tel: 213 941 414 Urgências: 968 774 234 geral@animalgest.pt www.animalgest.pt
Cap. Social: € 30.000,00 NIPC 513 967 460

Resultado Raio-x Cotovelo: ausência de displasia do cotovelo (grau 0)

Microchip nº 620099200125297

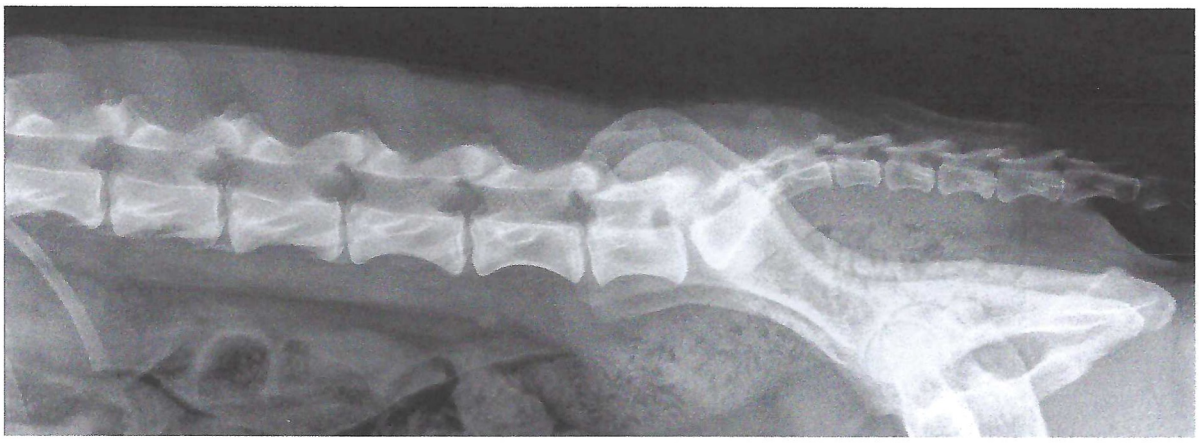
- Cotovelo esquerdo: Boa congruência articular com bordos articulares bem definidos e uniformes, com ausência de sinais degenerativos
- Cotovelo direito: Boa congruência articular com bordos articulares bem definidos e uniformes, com ausência de sinais degenerativos





Resultado Raio-x Coluna lombo-sagrada: ausência de alterações degenerativas ou de alterações conformacionais

Microchip nº 620099200125297



Por ser verdade e me ter sido pedido, passo a datar, assinar e carimbar o presente relatório.

Lisboa, 20 de Janeiro de 2025

Dra Inês Henriques Figueiredo
CP.5204 T +351213941414
Praça S João Bosco N17 Lisboa
2731384025