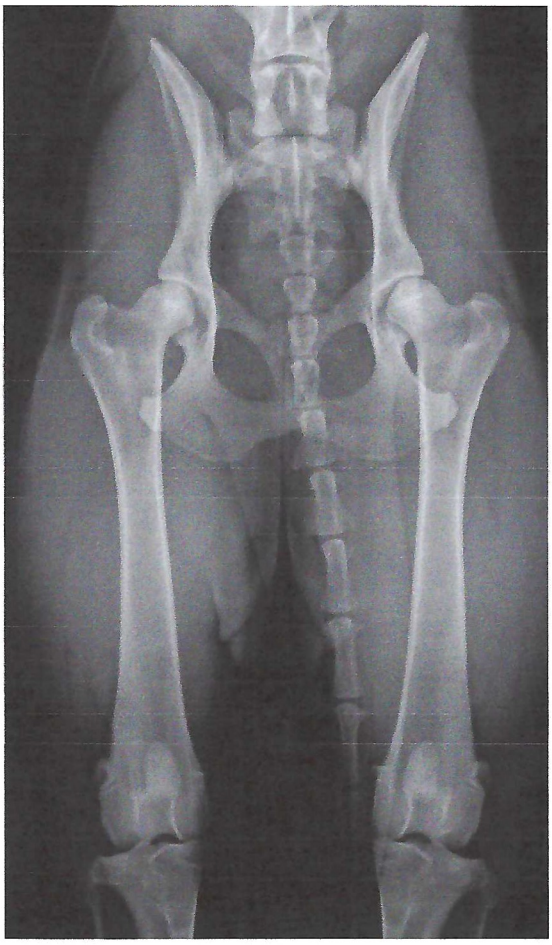
Relatório Raio-x

Eu, Inês Henriques Figueiredo, Médica Veterinária pela Universidade Técnica de Lisboa, com a Cédula Profissional nº 5204, declaro que radiografei a anca, cotovelos e coluna lombo-sagrada do canídeo fêmea "K' Fly de São Gonçalo", de raça cão de Pastor Alemão, com o Microchip nº 620099200125471

Resultado Raio-x Anca: classificação de GRAU A (segundo os critérios da FCI)
Microchip nº 620099200125471

- Articulação coxo- fémural direita: Congruência da cabeça do fémur e acetábulo e ângulo de Norberg (AN) >105º. Bordo craniolateral do acetábulo bem definido e ligeiramente arredondado. Espaço articular pouco vasto e regular.
- Articulação coxo- fémural esquerda: Congruência da cabeça do fémur e acetábulo e ângulo de Norberg (AN) >105º. Bordo craniolateral do acetábulo bem definido e ligeiramente arredondado.



Resultado Raio-x Cotovelo: ausência de displasia do cotovelo (grau 0)

Microchip nº 620099200125471

- Cotovelo esquerdo: Boa congruência articular com bordos articulares bem definidos e uniformes, com ausência de sinais degenerativos
- Cotovelo direito: Boa congruência articular com bordos articulares bem definidos e uniformes, com ausência de sinais degenerativos





Resultado Raio-x Coluna lombo-sagrada: ausência de alterações degenerativas ou de alterações conformacionais

Microchip nº 620099200125471



Por ser verdade e me ter sido pedido, passo a datar, assinar e carimbar o presente relatório.

Lisboa, 14 de Outubro de 2025

Dra Inês Henriques Figueiredo
CP 5204 T +351213941414
Praça S João Bosco N17 Lisboa
2769171070